

小児科専門医 受験のための 最速トレーニング 144 問 正誤表

本書の記載内容に誤りがございました。

訂正させていただきますとともに、謹んでお詫び申し上げます。

株式会社 総合医学社

第 1 版第 1 刷

該当箇所	誤	正
133 頁 (Q1) 本文上から 3 行目	一方で, empiric therapy	一方で, definitive therapy
164 頁 (Q3) 本文下から 6 行目	骨髓腔	骨 盤 腔
225 頁 (Q7) 図 1	 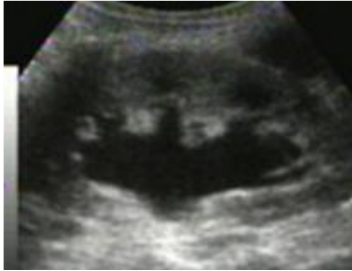 図 1 腹部造影 CT	 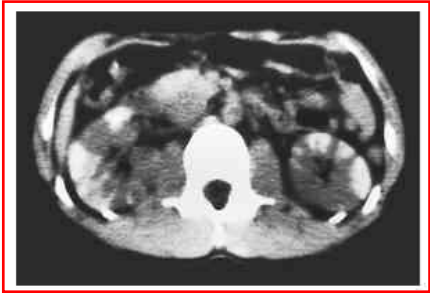 図 1 腹部造影 CT
244 頁 (Q23) 本文 上から 7 行目	腹部超音波検査を行ったところ, 両側腎盂の軽度拡張と腎実質に輝度の上昇を認めた。さらに, 腹部造影検査を施行した (図 3)。	右腎超音波を 図 3 に示す。
244 頁 (Q23) 図 3	 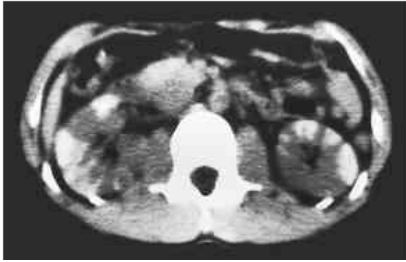 図 3 腹部造影 CT 検査	 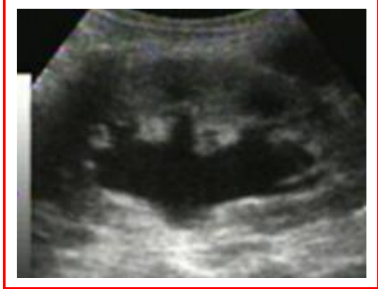 図 3 右腎超音波

* 本書籍の訂正などの最新情報は, 当社ホームページ (<https://www.sogo-igaku.co.jp>) をご覧ください。